El cas del mes

Febrer 2015

Quina mena de tumor té estructures ductals al centre i cèl·lules basaloides amb empallissada a la perifèria?



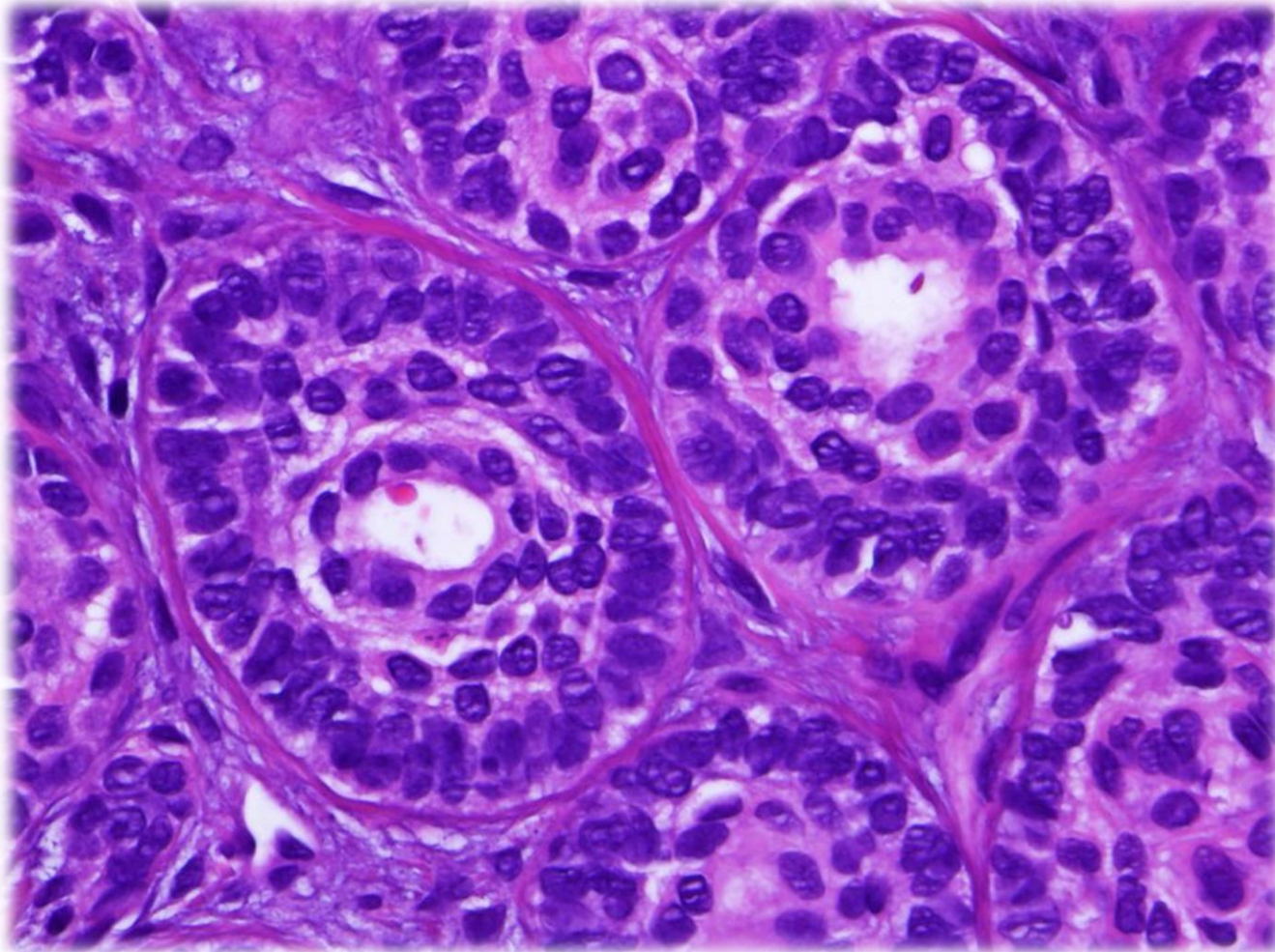

El cas del mes

Resulta més fàcil quan veiem una zona més ampla de la lesió. Molts nius tenen l'aspecte típic de carcinoma basocèl·lular. Encara que no contacta directament amb la epidermis, això és probablement perquè ha existit una ulceració prèvia (la dermis a la superfície és cicatritzal)



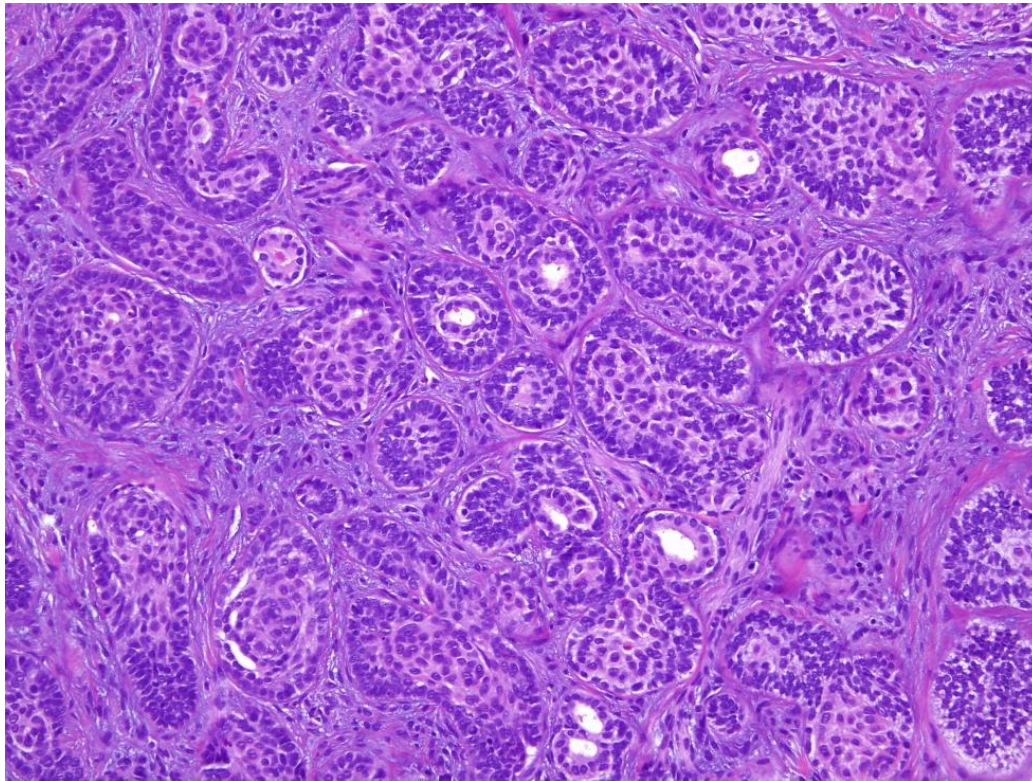

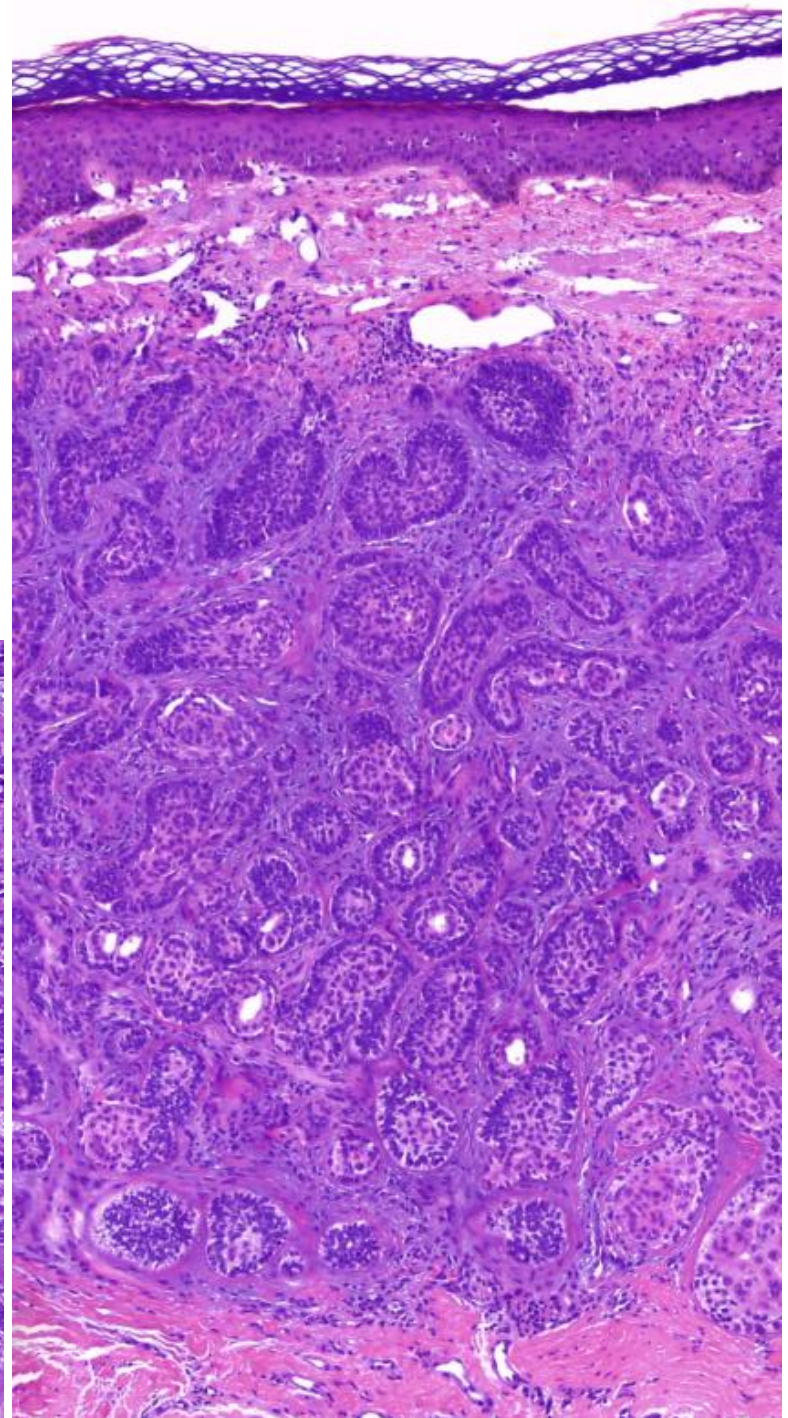

Diagnòstic

Carcinoma basocèl·lular amb
diferenciació ductal

Comentari

Sovint els carcinomes basocèl·lulars (BCC) contenen àrees acantolítiques que poden simular glàndules, però una autèntica diferenciació ductal és molt més rara. Les tincions de CEA i per queratines de baix pes molecular (per exemple, Cam 5.2) permeten realçar aquestes àrees, mentre que la positivitat per Ber EP4 a la resta de cèl·lules tumorals i focalment als ductes confirma que estem davant d'un BCC

